

Parte de Covid-19 en Cuba al cierre del día 4 de enero a las 12 de la noche

Categoría: Noticias Covid-19

Creado: Martes, 05 Enero 2021 16:58 - Última actualización: Martes, 05 Enero 2021 16:58

Escrito por Comunicadora Administración

Visto: 646

~~Parte de Covid-19 en Cuba al cierre del día 4 de enero a las 12 de la noche~~



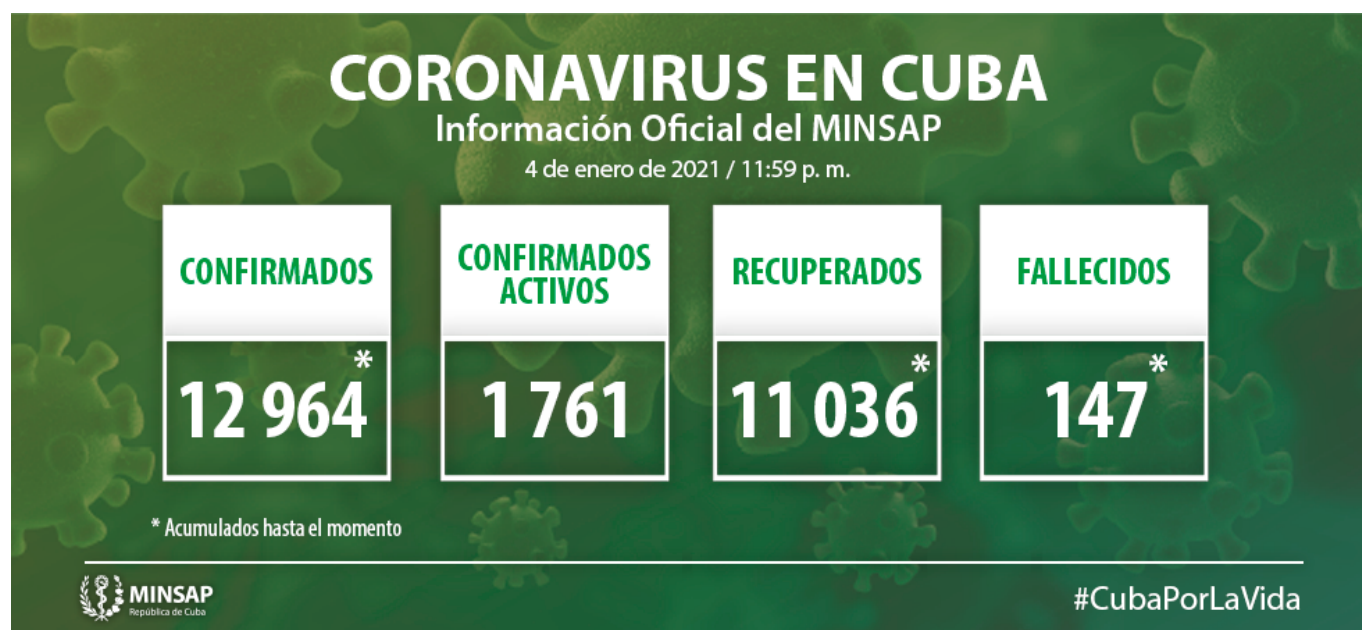

Al cierre del día de ayer, 4 de enero, se encuentran ingresados un total de 3 mil 312 pacientes, sospechosos 742, en vigilancia 809 y confirmados mil 761.

Para COVID-19 se estudiaron 8 mil 754 muestras, resultando 224 muestras positivas. El país acumula un millón 532 mil 042 muestras realizadas y 12 mil 964 positivas.

Del total de casos (224): 109 fueron contactos de casos confirmados, 101 con fuente de infección en el extranjero, en el día 14 sin fuente de infección precisada.

De los 224 casos diagnosticados, fueron del sexo femenino 108 y del sexo masculino 116.

El 69,2% (155) de los 224 casos positivos fueron asintomáticos acumulándose un total de 8 mil 596 que representa el 66,3% de los confirmados hasta la fecha.

Los 224 casos diagnosticados pertenecen a los grupos de edad: de menores de 20 años 31 para un 13,8%; de 20 a 39 años 78 para un 34,8%; de 40 a 59 años 83 para un 37,0%, 60 y más 32 para un 14,3%.

Parte de Covid-19 en Cuba al cierre del día 4 de enero a las 12 de la noche

Categoría: Noticias Covid-19

Creado: Martes, 05 Enero 2021 16:58 - Última actualización: Martes, 05 Enero 2021 16:58

Escrito por Comunicadora Administración

Visto: 646



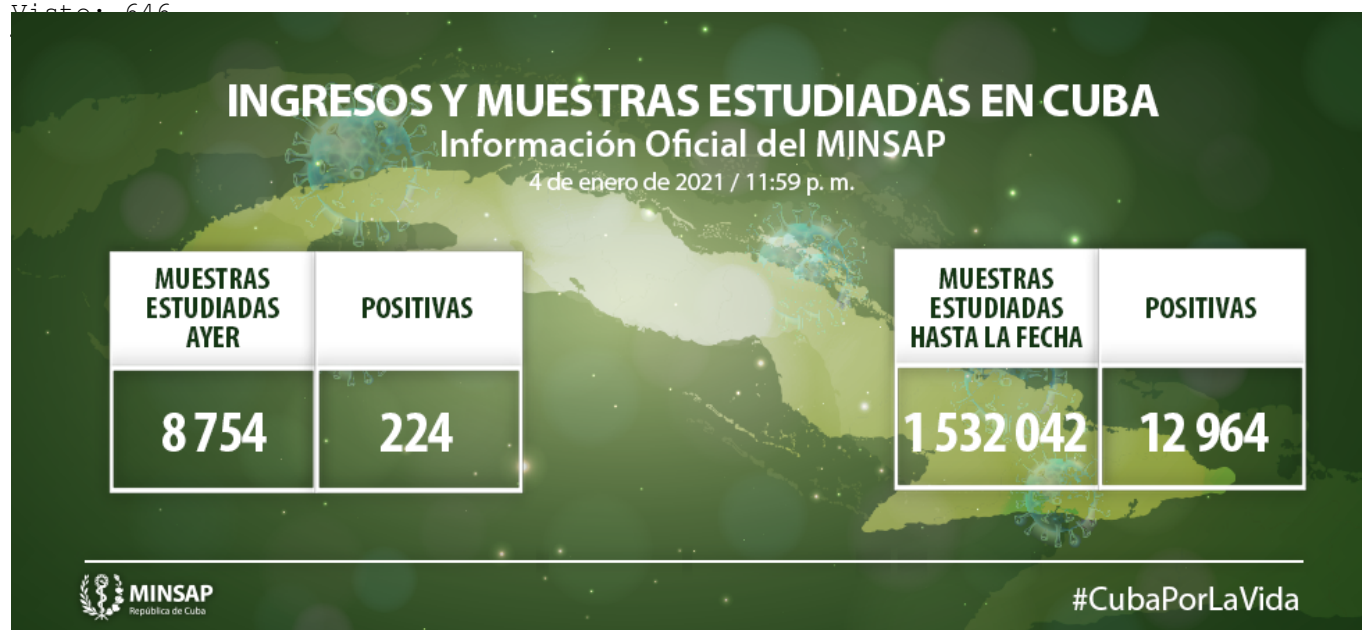

Distribución por provincias y municipios de los casos confirmados

Pinar del Río: 3 casos

- Pinar del Río: 3 (1 sin fuente de infección precisada, 1 contacto de caso confirmado y 1 importado)

Artemisa: 9 casos

- San Antonio de los Baños: 1 (importado)
- Alquizar: 3 (contactos de caso confirmado)
- Artemisa: 1 (contacto de caso confirmado)
- Bahía Honda: 1 (importado)
- Guanajay: 1 (contacto de caso confirmado)
- Mariel: 2 (1 contacto de caso confirmado y 1 importado)

La Habana: 33 casos

- Diez de Octubre: 1 (contacto de caso confirmado)
- Arroyo Naranjo: 2 (contactos de caso confirmado)
- Boyeros: 2 (1 contacto de caso confirmado y 1 sin fuente de infección precisada)
- Centro Habana: 3 (2 contactos de caso confirmado y 1 sin fuente de infección precisada)
- Cerro: 1 (contacto de caso confirmado)
- Cotorro: 1 (contacto de caso confirmado)
- Guanabacoa: 2 (contactos de caso confirmado)
- Habana del Este: 2 (1 contacto de caso confirmado y 1 importado)
- Habana Vieja: 2 (contactos de caso confirmado)

Parte de Covid-19 en Cuba al cierre del día 4 de enero a las 12 de la noche

Categoría: Noticias Covid-19

Creado: Martes, 05 Enero 2021 16:58 - Última actualización: Martes, 05 Enero 2021 16:58

Escrito por Comunicadora Administración

Visto: 646

• ~~La Lisa: 3 (contactos de caso confirmado)~~

- Playa: 7 (4 contactos de caso confirmado y 3 importados)
- Plaza de la Revolución: 6 (4 contactos de caso confirmado y 2 importados)
- San Miguel del Padrón: 1 (contacto de caso confirmado)

Mayabeque: 6 casos

- Güines: 1 (importado)
- Madruga: 1 (sin fuente de infección precisada)
- Nueva Paz: 1 (importado)
- Quivicán: 1 (importado)
- Santa Cruz del Norte: 2 (importados)

Matanzas: 51 casos

- Calimete: 1 (importado)
- Cárdenas: 19 (1 contacto de caso confirmado, 17 importados y 1 sin fuente de infección precisada)
- Ciénaga de Zapata: 2 (importados)
- Jagüey Grande: 1 (contacto de caso confirmado)
- Colón: 4 (2 contactos de caso confirmado y 2 importados)
- Jovellanos: 8 (2 contactos de caso confirmado y 6 importados)
- Limonar: 1 (importado)
- Los Arabos: 3 (1 contacto de caso confirmado y 2 importados)
- Matanzas: 4 (contactos de caso confirmado)
- Pedro Betancourt: 3 (importados)
- Perico: 5 (contactos de caso confirmado)

Cienfuegos: 2 casos

- Cienfuegos: 1 (importado)
- Cumanayagua: 1 (contacto de caso confirmado)

Villa Clara: 23 casos

- Camajuaní: 1 (importado)
- Cifuentes: 1 (importado)
- Manicaragua: 1 (importado)
- Placetas: 2 (contacto de caso confirmado)
- Ranchuelo: 5 (4 contacto de caso confirmado y 1 importado)
- Santa Clara: 11 (9 contacto de caso confirmado y 2 importados)
- Santo Domingo: 2 (1 contacto de caso confirmado y 1 importado)

Sancti Spíritus: 6 casos

- Cabaiguán: 4 (importado)

Parte de Covid-19 en Cuba al cierre del día 4 de enero a las 12 de la noche

Categoría: Noticias Covid-19

Creado: Martes, 05 Enero 2021 16:58 - Última actualización: Martes, 05 Enero 2021 16:58

Escrito por Comunicadora Administración

Visto: 646

~~• Sancti Spiritus: 1 (sin fuente de infección precisada)~~

- Trinidad: 1 (importado)

Ciego de Ávila: 4 casos

- Ciego de Ávila: 1 (importado)
- Morón: 3 (importados)

Camagüey: 11 casos

- Camagüey: 9 (6 contactos de caso confirmado y 3 importados)
- Esmeralda: 2 (1 contacto de caso confirmado y 1 importado)

Las Tunas: 9 casos

- Puerto Padre: 4 (3 contactos de casos confirmados, 1 importado)
- Las Tunas: 5 (importados).

Granma: 7 casos

- Bayamo: 7 (2 contacto de caso confirmado y 5 importados)

Holguín: 7 casos

- Gibara: 2 (1 contacto de caso confirmado y 1 importado)
- Holguín : 2 (1 importado y 1 se investiga la fuente de infección)
- Moa: 3 (1 contacto de caso confirmado ,1 importado y 1 se investiga la fuente de infección)

Santiago de Cuba: 19 casos

- Contramaestre: 1 (importado)
- Mella: 1 (contacto de caso confirmado)
- Palma Soriano: 4 (importados)
- Santiago de Cuba: 13 (8 contactos de casos confirmados, 1 importado y 4 sin fuente de infección precisada)

Guantánamo: 33 casos

- El Salvador: 8 (5 contactos de caso confirmado y 3 importados)
- Guantánamo: 23 (16 contactos de caso confirmado, 6 importados y 1 se investiga la fuente de infección)
- Niceto Pérez: 1 (importado)
- San Antonio del Sur: 1 (importado)

Isla de la Juventud: 1 caso (sin fuente de infección precisada)

Categoría: Noticias Covid-19

Creado: Martes, 05 Enero 2021 16:58 - Última actualización: Martes, 05 Enero 2021 16:58

Escrito por Comunicadora Administración

Visto: 646



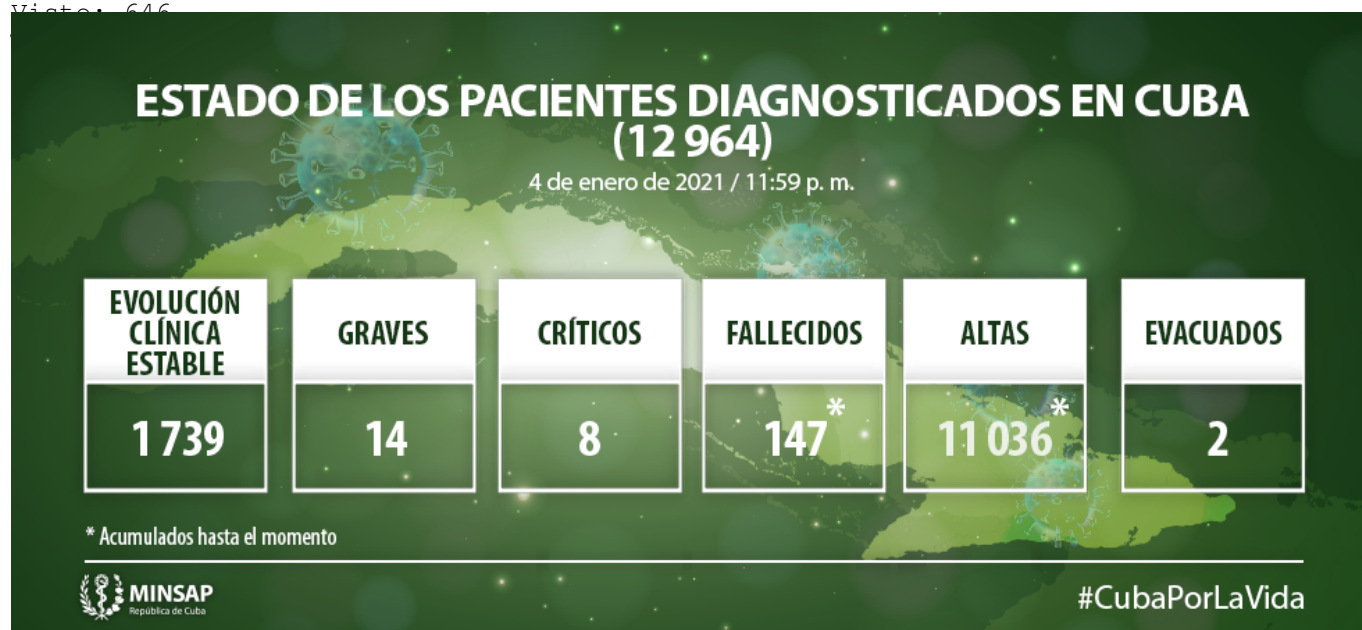

De los 12 mil 964 pacientes diagnosticados con la enfermedad, se mantienen ingresados mil 761, de ellos mil 739 con evolución clínica estable. Se reportan 147 fallecidos (ninguno en el día), dos evacuados, 18 retornados a sus países, 199 altas del día, se acumulan 11 mil 036 pacientes recuperados (85,1%). Se atienden en las terapias intensivas 22 pacientes confirmados, de ellos 8 críticos y 14 graves.

Pacientes en estado crítico:

- **Ciudadano cubano** de 64 años de edad. Antecedentes Patológicos Personales: Hipertensión Arterial, Insuficiencia Cardíaca y Obesidad. Se encuentra en Terapia Intensiva, afebril, en ventilación mecánica, con distress respiratorio moderado. Hemodinámicamente inestable, apoyado con aminas. Buen ritmo diurético. Gasometría con alcalosis metabólica e hipoxemia ligera. Rayos X de tórax. Imagen de proceso de condensación inflamatoria en tercio medio bajo de base derecha. **Reportado de crítico inestable.**
- **Ciudadana cubana** de 72 años de edad. Antecedentes Patológicos Personales: Hipertensión Arterial, Cardiopatía Isquémica, Insuficiencia Venosa Periférica y Obesidad. Se encuentra en Terapia Intensiva, afebril, sedada, en ventilación mecánica. Hemodinámicamente estable. Disminución del ritmo diurético. Rayos X tórax. Sin cambios. Lesiones inflamatorias diseminadas en ambos campos pulmonares. **Reportada de crítica estable.**
- **Ciudadano cubano** de 80 años de edad. Antecedentes Patológicos Personales: Hipertensión Arterial y Diabetes Mellitus Tipo II. Se encuentra en Terapia Intensiva, afebril, tendencia a la somnolencia, pero despertable, en ventilación mecánica.

Categoría: Noticias Covid-19

Creado: Martes, 05 Enero 2021 16:58 - Última actualización: Martes, 05 Enero 2021 16:58

Escrito por Comunicadora Administración

Visto: 646

~~Hemodinámicamente estable. Buen ritmo diurético. Gasometría con acidosis metabólica compensada. Rayos X de tórax. Radiopacidad en base pulmonar derecha. Reportado de crítico estable.~~

- **Ciudadano cubano** de 57 años de edad. Antecedentes Patológicos Personales: Esquizofrenia. Se encuentra en Terapia Intensiva afebril, sedado, abundantes secreciones bronquiales, en ventilación mecánica. Hemodinámicamente estable. Buen ritmo diurético. Gasometría dentro de parámetros aceptables. Rayos X de tórax. No lesiones pleuropulmonares. **Reportado de crítico estable.**
- **Ciudadano cubano** de 41 años de edad. Antecedentes Patológicos Personales: Hipertensión Arterial y Miastenia Gravis. Se encuentra en Terapia Intensiva, afebril, en ventilación mecánica, con distress respiratorio ligero. Hemodinámicamente estable. Mejoría radiológica. Lesiones inflamatorias en ambos campos pulmonares a predominio derecho. **Reportado de crítico estable.**
- **Ciudadano cubano** de 78 años de edad. Antecedentes Patológicos Personales: Hipertensión Arterial y Enfermedad Pulmonar Obstructiva Crónica. Se encuentra en Terapia Intensiva, afebril, en ventilación mecánica, con distress respiratorio moderado. Hemodinámicamente estable. Buen ritmo diurético. Gasometría con acidosis respiratoria. Rayos X de tórax. Lesiones inflamatorias en ambos campos pulmonares. **Reportado de crítico estable.**
- **Ciudadana cubana** de 92 años de edad. Antecedentes Patológicos Personales: Cardiopatía Isquémica e Hipertensión Arterial. Se encuentra en en Terapia Intensiva, afebril, sedada, en ventilación mecánica, compatible con distress respiratorio severo. Inestable hemodinámicamente, apoyada con aminas. Oligúrica. Creatinina y Glicemia elevada. Gasometría con acidosis metabólica e hipoxemia moderada. Rayos X tórax. Opacidades heterogéneas mal definidas en la totalidad del hemitórax izquierdo. **Reportada de crítica inestable.**
- **Ciudadano cubano** de 77 años de edad. Antecedentes Patológicos Personales: Hipertensión Arterial. Se encuentra en Terapia Intensiva, afebril, sedada, en ventilación mecánica. Hemodinámicamente estable. Buen ritmo diurético. Rayos X de tórax. Lesiones inflamatorias diseminadas en ambos campos pulmonares a predominio del hemitórax derecho. **Reportado de crítico estable.**

Pacientes en estado grave:

- **Ciudadano cubano** de 69 años de edad. Antecedentes Patológicos Personales: Hipertensión Arterial. Se encuentra en Terapia Intensiva, afebril, ventilando espontáneamente. Estable hemodinámicamente. Buen ritmo diurético. Gasometría con

Categoría: Noticias Covid-19

Creado: Martes, 05 Enero 2021 16:58 - Última actualización: Martes, 05 Enero 2021 16:58

Escrito por Comunicadora Administración

Visto: 646

~~hipoxemia ligera. Rayos X de tórax. Lesiones inflamatorias y congestivas en ambos campos pulmonares. Reportado de grave.~~

- **Ciudadano cubano** de 78 años de edad. Antecedentes Patológicos Personales: Hipertensión Arterial, Cardiopatía Isquémica y Neoplasia de pulmón. Se encuentra en Terapia Intensiva, afebril, se moviliza fuera del lecho, presentó ayer evento de bacteriemia y diarreas, continúa con polipnea superficial, ventilando espontáneamente con oxígeno suplementario. Estable hemodinámicamente. Buena diuresis. Gasometría con hipoxemia ligera. Rayos X tórax. Sin cambios. Radiopacidad homogénea de dos tercios inferiores del campo pulmonar izquierdo con derrame pleural de moderada cuantía y radiopacidad de la base pulmonar derecha de aspecto inflamatorio. **Reportado de grave.**
- **Ciudadano cubano** de 52 años de edad. Antecedentes Patológicos Personales: Hipertensión Arterial y Asma Bronquial. Se encuentra en Terapia Intensiva, afebril, en ventilación espontánea con oxígeno suplementario. Estable hemodinámicamente. Buen ritmo diurético. Gasometría con alcalosis metabólica. Rayos x de tórax. Sin cambios. Moteado difuso bilateral en ambos campos pulmonares con patrón retículo nodular. **Reportado de grave.**
- **Ciudadana cubana** de 62 años de edad. Antecedentes Patológicos Personales: Hipertensión Arterial y Diabetes Mellitus. Se encuentra en Terapia Intensiva, afebril, ventilando espontáneamente con oxígeno suplementario. Estable hemodinámicamente. Buen ritmo diurético. Gasometría con alcalosis respiratoria e hipoxemia moderada. Rayos x de tórax. Sin cambios. Moteado difuso bilateral en ambos campos pulmonares con patrón retículo nodular. **Reportada de grave.**
- **Ciudadano cubano** de 50 años de edad. Antecedentes Patológicos Personales: Asma Bronquial. Se encuentra en Terapia Intensiva, afebril, sin polipnea, ventilando espontáneamente con oxígeno suplementario. Estable hemodinámicamente. Buen ritmo diurético. Gasometría con alcalosis respiratoria e hipoxemia moderada. Rayos x de tórax. Sin cambios. Moteado difuso bilateral en ambos campos pulmonares con patrón retículo nodular. **Reportado de grave.**
- **Ciudadana cubana** de 84 años de edad. Antecedentes Patológicos Personales: Hipertensión Arterial, Diabetes Mellitus, Asma Bronquial y Obesidad. Se encuentra en Terapia Intensiva, afebril, presentó diarreas en la noche, ventilando espontáneamente con oxígeno suplementario. Estable hemodinámicamente. Buen ritmo diurético. Gasometría con acidosis metabólica. Rayos X de tórax. Sin cambios. Lesiones inflamatorias en ambos campos pulmonares a predominio derecho. **Reportado de grave.**
- **Ciudadano cubano** de 62 años de edad. Antecedentes Patológicos Personales: Hipertensión Arterial. Se encuentra en Terapia

Categoría: Noticias Covid-19

Creado: Martes, 05 Enero 2021 16:58 - Última actualización: Martes, 05 Enero 2021 16:58

Escrito por Comunicadora Administración

Visto: 646

~~Intensiva, afebril, en ventilación espontánea con~~

oxígeno suplementario. Estable hemodinámicamente. Buen ritmo diurético. Gasometría con ligera acidosis metabólica e hipoxemia ligera. **Reportado de grave.**

- **Ciudadano cubano** de 75 años de edad. Antecedentes Patológicos Personales: Hipertensión Arterial, Diabetes Mellitus y Cardiopatía Isquémica. Se encuentra en terapia intensiva, ventilando espontáneamente con oxígeno suplementario. Hemodinámicamente estable. Diuresis conservada. Gasometría con hipoxemia ligera. Rayos X de Tórax. Sin cambios. Patrón retículo nodulillar con lesiones inflamatorias diseminadas y signos de fibrosis en ambos campos pulmonares. **Reportado de grave.**
- **Ciudadano cubano** de 87 años de edad. Antecedentes Patológicos Personales: Hipertensión Arterial, Cardiopatía Isquémica e Hiperplasia Prostática. la Terapia Intensiva, consciente, cooperativo, afebril, ventilando espontáneamente con oxígeno suplementario. Hemodinámicamente estable. Buena diuresis. **Reportado de grave.**
- **Ciudadano cubano** de 92 años de edad. Antecedentes Patológicos Personales: Cáncer de Próstata. Se encuentra en Terapia Intensiva, afebril, consciente, polipnea ligera, febril durante la noche, ventilando espontáneamente con oxígeno suplementario. Hemodinámicamente estable. Ritmo diurético disminuido. Gasometría con alcalosis respiratoria. Rayos x de Tórax. Moteado de aspecto inflamatorio bilateral más. **Reportado de grave.**
- **Ciudadano cubano** de 83 años de edad. Antecedentes Patológicos Personales: Cardiopatía Isquémica. Se encuentra en Terapia Intensiva, afebril, ventilando espontáneamente con oxígeno suplementario. Hemodinámicamente estable. Buena diuresis. **Reportado de grave.**
- **Ciudadana cubana** de 39 años de edad. Antecedentes Patológicos Personales: Trastornos en la agregación plaquetaria. Se encuentra en Terapia Intensiva, afebril, ventilando espontáneamente con oxígeno suplementario. Hemodinámicamente estable. Buena diuresis. **Reportado de grave.**
- **Ciudadano cubano** de 46 años de edad. Antecedentes Patológicos Personales: Hipertensión Arterial. Se encuentra en Terapia Intensiva, ventilando espontáneamente con oxígeno suplementario. Hemodinámicamente estable. Diuresis conservada. Gasometría dentro de parámetros normales. Rayos X de tórax. Discreta opacidad en base izquierda. **Reportado de grave.**
- **Ciudadana cubana** de 73 años de edad. Antecedentes Patológicos Personales: Hipertensión Arterial y Diabetes Mellitus. Se encuentra en Terapia Intensiva, afebril, polipneica, en ventilación espontánea con oxígeno suplementario. Hemodinámicamente estable. Buen ritmo diurético. Gasometría con hipoxemia moderada. Rayos x de tórax. Lesiones intersticiales

Parte de Covid-19 en Cuba al cierre del día 4 de enero a las 12 de la noche

Categoría: Noticias Covid-19

Creado: Martes, 05 Enero 2021 16:58 - Última actualización: Martes, 05 Enero 2021 16:58

Escrito por Comunicadora Administración

Visto: 646

~~difusas en ambos campos pulmonares. Reportada de grave.~~

•